40歳



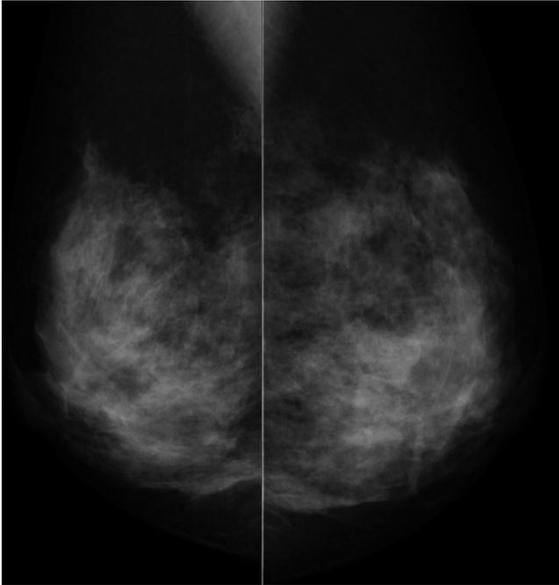

マンモグラフィーでは乳腺の重なりのため乳癌がはっきり識別できません(確実に写っているはずですが)。



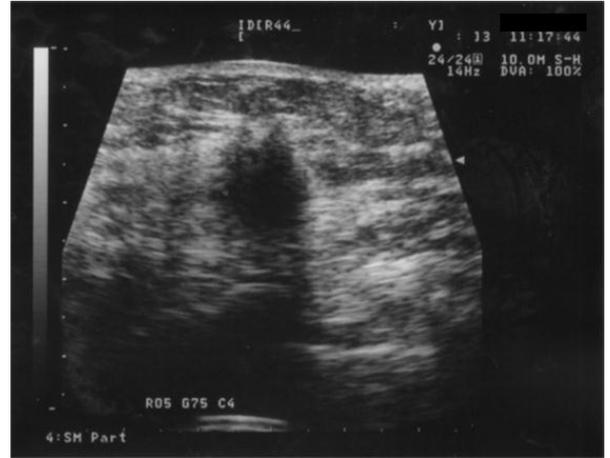

エコー検査では典型的な乳癌の像がとらえられています。

70歳



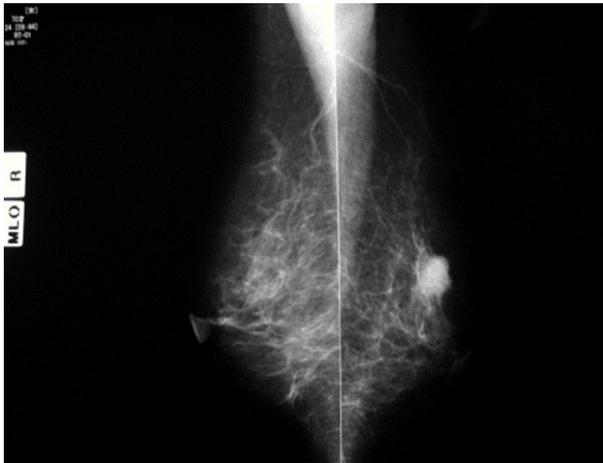

マンモグラフィーでは乳腺は萎縮し、脂肪に置きかわっているため乳癌がはっきり描出されています。



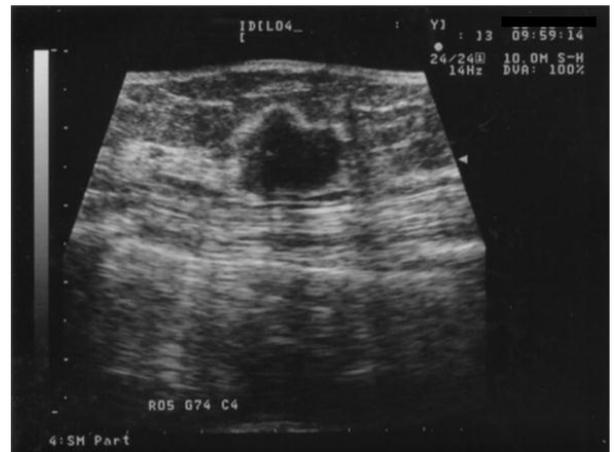

エコー検査でも乳癌がはっきり描出されています。